



Назив на здравствена установа

Број на лекарски дневник

ИЗВЕШТАЈ НА СПЕЦИЈАЛИСТОТ - СУБСПЕЦИЈАЛИСТОТ



На

[Redacted name]

Блато Рогач

Презиме, татково име и име на осигуреното лице

[Grid for health ID number]

Број на здравствена легитимација

[Grid for unique ID number]

Единствен матичен број

е утврден следниот наод (дијагноза) и мислење

Ср аснii: Перикардиум  
exfoliatio. H-falt отмокнување

Упатство за натамошното лекување на осигуреното лице

Антибиотици  
I ун пилула 4x Хелосол  
салицилати  
и - и по 3 недели со ноб унос

Следи и ујесидија со Дефорган 18-11-05

Во Скопје 26 11 2005 година



Потпис на специјалистот - субспецијалистот

[Signature]

Формат: А4



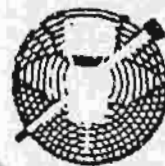

МАЖ

ЖЕНА

ЦЕНТАР ЗА УЛТРАСОНОГРАФИЈА

име, татково име, презиме

година нараѓање

број на здравствена книшка  рег. број  шифра на дејност

згор

упатен од клиника

СИМПТОМАТОЛОГИЈА

- |   |   |                                    |                                       |
|---|---|------------------------------------|---------------------------------------|
| <input type="checkbox"/> иктер          | <input type="checkbox"/> горно абд. болка | <input type="checkbox"/> повраќања | <input type="checkbox"/> слабеење     |
| <input type="checkbox"/> лумбална болка | <input type="checkbox"/> хематемеза       | <input type="checkbox"/> мелена    | <input type="checkbox"/> друго        |
| <input type="checkbox"/> анемија        | <input type="checkbox"/> СЕ               | <input type="checkbox"/> леукоцити | <input type="checkbox"/> хепатограм   |
| <input type="checkbox"/> гликемија      | <input type="checkbox"/> уреа             | <input type="checkbox"/> амилази   | <input type="checkbox"/> трансаминази |

ДИЈАГНОЗА

ЕХОТОМОГРАФСКИ НАОД

БАЗИЧНА ЕХОТОМОГРАФИЈА

1.  Црн дроб
2.  Жолчка и жолчни патешта
3.  Панкреас
4.  Бубрези и надбубрежни жлезди
5.  Слезенка
6.  Ретроперитонеални жлезди
7.  Перитонеална шуплина, дуглас и субферниум
8.  Крвни садови во абдомен
9.  Простата и везика уринарна
10.  Утерус и аднекси

Шифра на наодот


УЛТРАЗВУЧЕН НАОД

Црниот дроб со уредна големина и структура, без дефекти.  
Кеса, билјарното стебло, панкреасот, slezenката и двата бубрега се ехотомографски уредни.  
Парааортално нема поголемени лгл.  
Нема слободна течност во абдоменот.

20.04.2004

ass. Dr M. Trajkovska

датум,

лекар,

# ЈЗО КЛИНИЧКИ ЦЕНТАР - СКОПЈЕ

Гинеколошко Акушерска Клиника - Скопје  
(Издана на здравствена установа)

Одделение за промени на тазова статика  
Работна единица - Одделение

Историја на болниот број: 1582

## ОТНУСНА ЛИСТА

Пациентката: [REDACTED] Благородна  
Од град (село) Гевгелија општина Гевгелија со год. на раѓање 1930  
запишана пациент примена на лекување на оваа Клиника на ден 04.05.2004 год.  
дијагноза на ден 14.05.2004 год. со веровна дијагноза

Dg: Status post hemoterapiam propter cystadenocarcinoma serosum ovariorum. Hyperplasia atypica endometrii. Adhesiones multiplices in cavi abdominis et pelvici. Obliteratio cavi Douglasi.

Op: Hysterectomy subtotalis abdominalis cum adnexectomy bilateralis. Adhesiolysis. Drainage no 1. Second look laparotomy.

HPDg. Br 316.362 Dg: Stat. post chemoterapiam propter Cystadenocarcinoma serosum ovariorum. Hyperplasia atypica endometrii.

**ЗАКЛУЧОК:** во овој истоперитивен материјал, не е откриена резидуална инвазивна неоплазма после хемотерапија, а во двата извучени фокала се најдени мали поединечни цистични формации, во кои во спонзант се присутни морфолошки карактеристики на серозен грапулен тумор. Едновремено, во ливанеците на телото на матката, во проксималните поповици изјдени се негалеми поддршка на симплекс (гладуларна) каринома (аденоматозна) хиперплазија, а во предниот, во дел од жлездестите формации и фокуси на епителна хиперплазија со ступија од нисок до среден степен.

**ERICRISIS:** Пациентката на 74 год. возраст примена на ГАК под дијагноза Dg: Neo ovarii bili Stat post hemoterapia, second look. По приемот направени се потребните клиничка лабораториска и инструментална истражувања: бр. 6.8...6.6...4.7...12.4...8.7...5.6...0.3. тумор маркери-уредни, во одбележување се УЗ-стерус во AVFL со APd-18mm, ендометриум-атрофичен 3mm, овариум лев 17x13mm, десен 18x11mm, с Douglasi без илани, PAP од ден 16.04.04 негативен со атрофија. OP изведена на 07.05.04 год. Направена HSA стп BSO. Добиениот материјал се испратен на НРА. Добиен HP наод бр. 316.362. Грва зарасна per prima. Пациентката се испитува во добра општа состојба со уреден локален наод.

Ас. д-р Станиски

Д-р Бушиноска

Ас. д-р Бушиноска

Проф. др Џшев



Упатство за понатамошно лекување: Контролен преглед на ГАК. Предлог за боледување.

сперотекс да се јави на третична гинекологија за понатамошен третман

Шеф на одделение  
Проф. др В. Џшев

Директор на ГАК  
Доц. д-р М. Стојовски

ДО  
ИВАН ГОРГИЕВ  
ул. „Гоце Делчев“ бб  
НОВО СЕЛО

Сите дејствија во врска со двете извршени операции на мајка ми „Благородна“, ги вршеше мојата сестра со помош на нејзиниот сопруг кој е лекар.

Истата наведе дека целокупната комплетна документација се наоѓала во Гинеколошко акушерска клиника-Скопје.

Затоа документацијата што Ви ја прилагам кон писмово е сета што успеав да ја прибавам.

Поздрав од Драги 

